

Squelette. Surface intérieure de la base du crâne.

Numéro d'inventaire : 0003.00413.13

Type de document : plaque de vue sur verre photographique

Éditeur : Projections Molteni, Radiguet & Massiot (Paris)

Période de création : 1er quart 20e siècle

Date de création : 1900 (vers)

Collection : C- Sciences

Description : Positif sur verre

Mesures : hauteur : 85 mm ; largeur : 100 mm

Notes : Vue extraite d'une série diffusée par le Musée pédagogique.

Mots-clés : Diapositives et films fixes, vues sur verre pour projection lumineuse

Leçons de choses et de sciences (élémentaire)

Filière : aucune

Niveau : aucun

Autres descriptions : Langue : Français

ill.



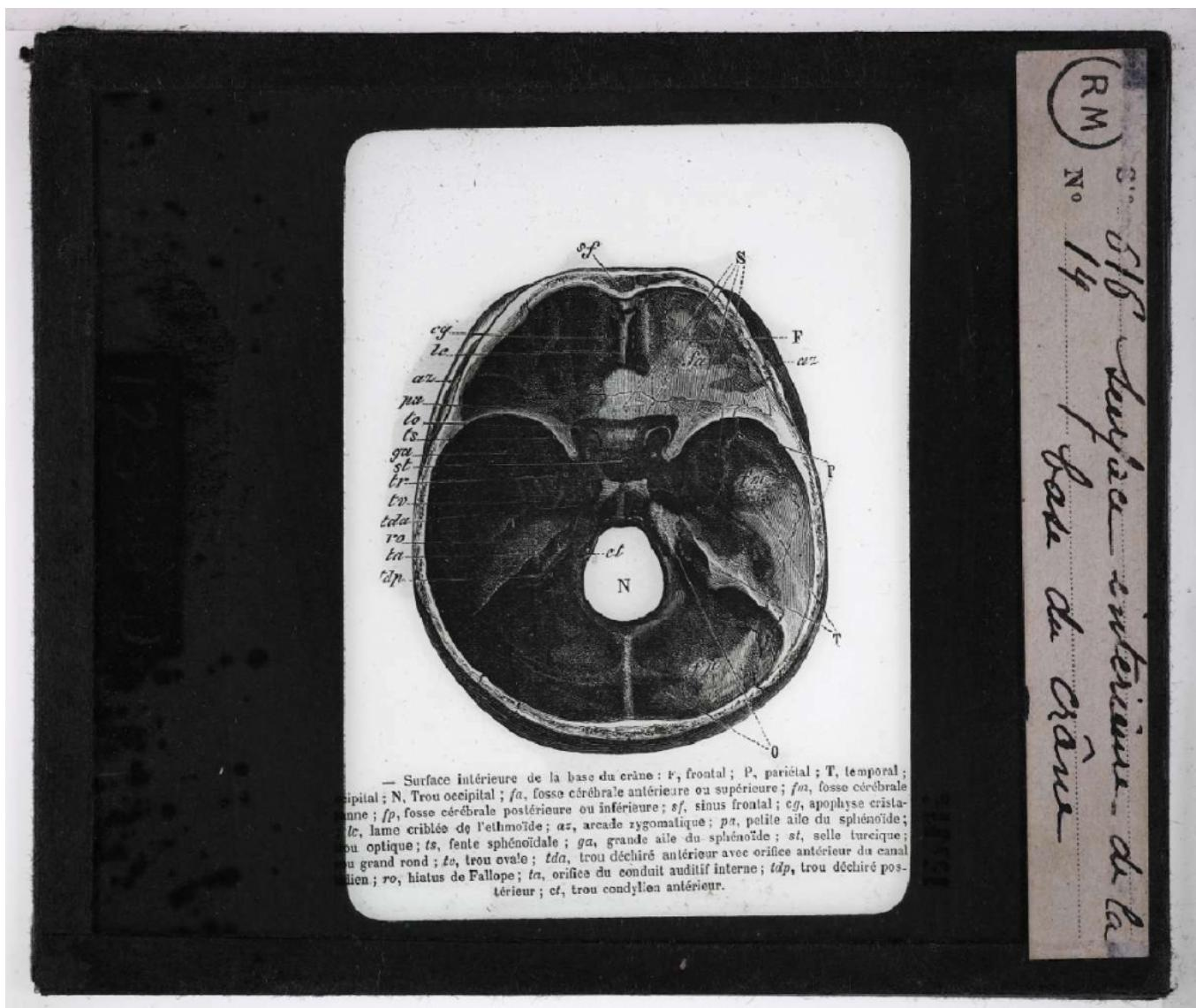

— Surface intérieure de la base du crâne : F, frontal ; P, parietal ; T, temporal ; o, occipital ; N, Trou occipital ; fa, fosse cérébrale antérieure ou supérieure ; fm, fosse cérébrale postérieure ou inférieure ; sf, sinus frontal ; cg, apophyse cristalline ; fb, lame criblée de l'éthmoïde ; ar, arcade zygomaticque ; pa, petite aile du sphénoïde ; lo, fente sphénoïdale ; ga, grande aile du sphénoïde ; st, selle turcique ; tr, grand rond ; ro, trou ovale ; tda, trou déchiré antérieur avec orifice antérieur du canal optique ; tdp, trou déchiré postérieur ; ta, hiatus de Fallope ; ta, orifice du conduit auditif interne ; tdp, trou déchiré postérieur ; ct, trou condylion antérieur.