

Squelette. Clavicule, ilion, ischion et os iliaque.

Numéro d'inventaire : 0003.00413.11

Type de document : plaque de vue sur verre photographique

Éditeur : Projections Molteni, Radiguet & Massiot (Paris)

Période de création : 1er quart 20e siècle

Date de création : 1900 (vers)

Collection : C- Sciences

Description : Positif sur verre

Mesures : hauteur : 85 mm ; largeur : 100 mm

Notes : Vue extraite d'une série diffusée par le Musée pédagogique.

Mots-clés : Diapositives et films fixes, vues sur verre pour projection lumineuse

Leçons de choses et de sciences (élémentaire)

Filière : aucune

Niveau : aucun

Autres descriptions : Langue : Français

ill.

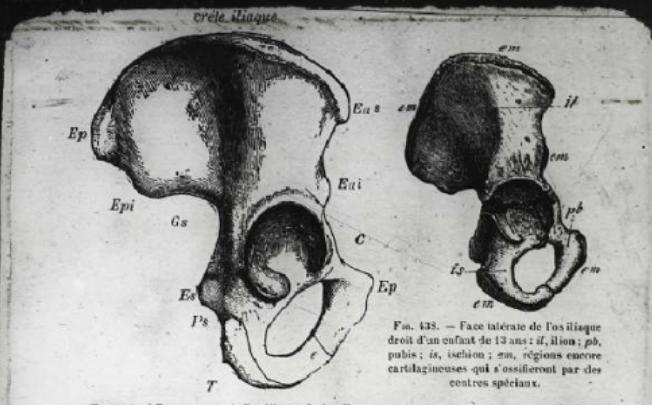

FIG. 437. — Face externe de l'os iliaque droit : Eaz, épine iliaque antérieure et supérieure ; Eai, épine iliaque antérieure et inférieure ; Eps, épine iliaque postérieure et supérieure ; Epi, épine iliaque postérieure et inférieure ; Es, épine sciatique ; T, tubérosité de l'ischion ; Gs, grande échancrure sciatique ; Ps, petite échancrure sciatique ; Ep, épine du pubis.

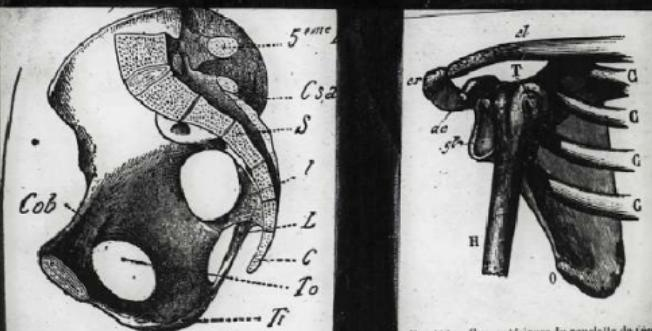

FIG. 438. — Coupe verticale et médiane du bassin : 5ème vertèbre lombaire ; S, sacrum ; C, coccyx ; Csp, canal sacro-pelvien ; Cs, canal sacral ; Il, os iliaque ; L, grand ligament.

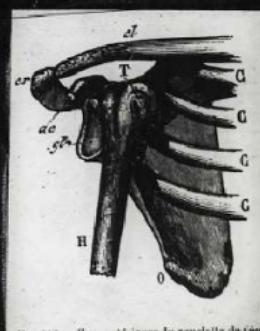

FIG. 439. — Face extérieure du squelette du rachis et du bassin : C, côtes ; O, omoplate ; H, humérus ; ac, acromion ; ac, spéophyse coracoïde ; gl, glénoïde ; T, tubérosité de l'humérus.

RM
S 16
N° 12
G. Chauvin et de Villiers