Tableaux muraux. Tableau-Livre pour l'enseignement de l'Histoire Naturelle : Animaux, Végétaux et Terrains : 30 tableaux muraux.

Numéro d'inventaire : 1979.08419
Auteur(s) : A. Kull
L. Kull
A. Rupp
Type de document : planche didactique
Éditeur : Delagrave (Ch.) Librairie (15, rue Soufflot, Paris. Paris)
Inscriptions :
• gravure : Relié toile rouge dos restauré / chromolithographie.
• nom d'illustrateur inscrit : Kull (A.), Rupp (A.)
Description : Relié toile rouge dos restauré / chromolithographie.
Mesures : hauteur : 625 mm ; largeur : 445 mm
Notes : 30 tableaux d'histoire naturelle légendés (légende en bas du document). La page de présentation donne le sommaire des planches. Très belles illustrations d'auteurs différents : pl. 2, 3, 8,10,17, 20, 22, 25, 28 dessinées par Alb. Kull / pl. 16 par L. Kull / pl. 5&6 illustrées par Ad. Rupp. Librairie Ch. Delagrave, 15 rue Sufflot, Paris.
Mots-clés : Sciences naturelles (post-élémentaire et supérieur)
Filière : Lycée et collège classique et moderne
Niveau : Post-élémentaire
Autres descriptions : Langue : Français
Mention d'illustration
ill. en coul.

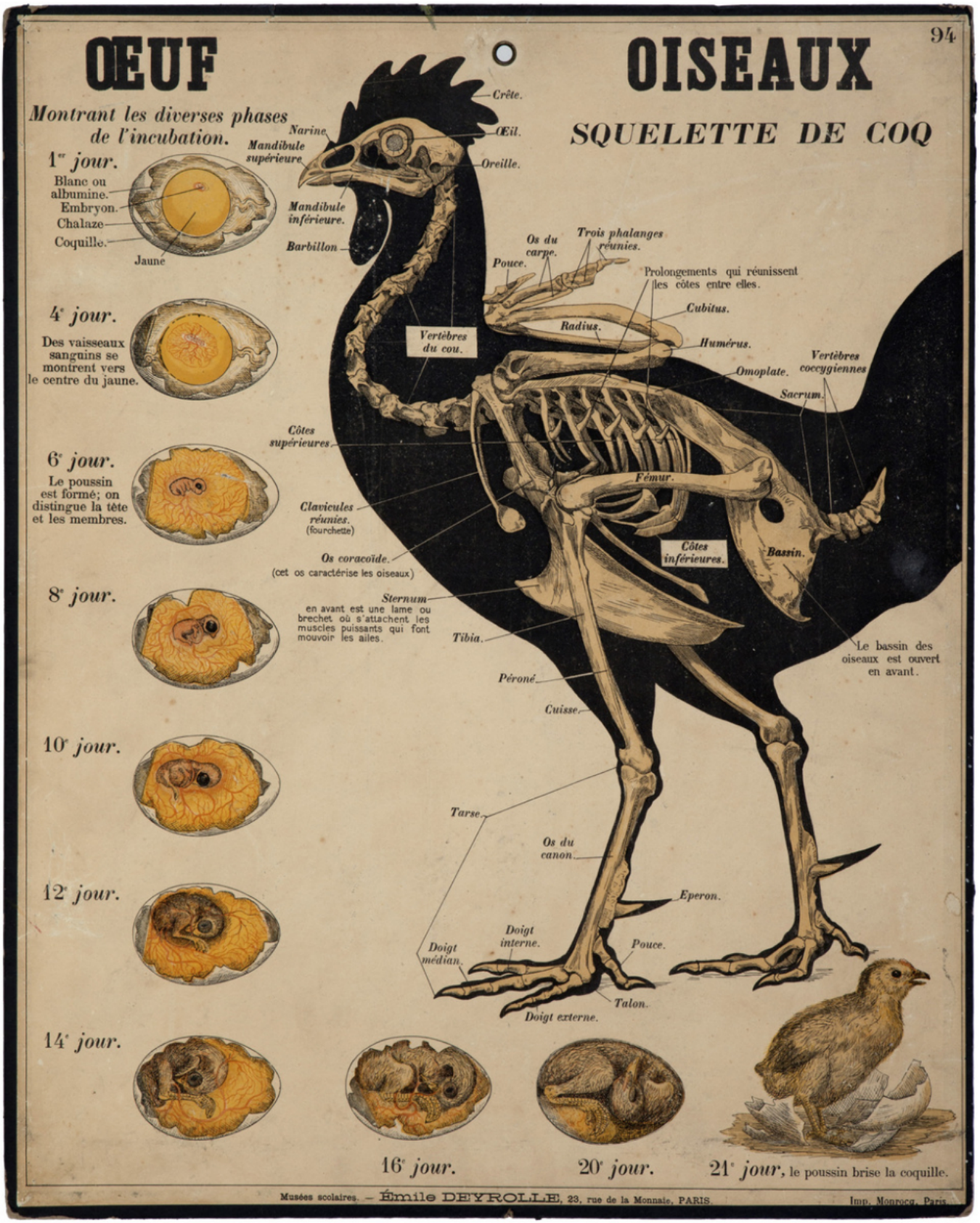
94
ŒUF
OISEAUX
SQUELETTE DE COQ
Montrant les diverses phases de l'incubation.
1er jour.
Blanc ou albumine.
Embryon.
Chalaze
Coquille.
Jaune
4e jour.
Des vaisseaux sanguins se montrent vers le centre du jaune.
6e jour.
Le poussin est formé; on distingue la tête et les membres.
8e jour.
10e jour.
12e jour.
14e jour.
16e jour.
20e jour.
21e jour, le poussin brise la coquille.
Narine.
Mandibule supérieure.
Mandibule inférieure.
Barbillon
Crête.
Œil.
Oreille.
Os du carpe.
Trois phalanges réunies.
Pouce.
Prolongements qui réunissent les côtes entre elles.
Cubitus.
Radius.
Humérus.
Vertèbres du cou.
Omoplate.
Vertèbres coccygiennes
Sacrum.
Côtes supérieures
Fémur.
Clavicules réunies. (fourchette)
Os coracoïde. (cet os caractérise les oiseaux)
Côtes inférieures.
Bassin.
Sternum en avant est une lame ou brechet où s'attachent les muscles puissants qui font mouvoir les ailes.
Tibia.
Le bassin des oiseaux est ouvert en avant.
Péroné.
Cuisse.
Tarse.
Os du canon.
Eperon.
Doigt interne.
Doigt médian.
Pouce.
Talon.
Doigt externe.
Musées scolaires. – Émile DEYROLLE, 23, rue de la Monnaie, PARIS.
Imp. Monrocq, Paris.