
Squelette. Surface intérieure de la base du crâne.

Numéro d'inventaire : 0003.00413.13

Type de document : plaque de vue sur verre photographique

Éditeur : Projections Molteni, Radiguet & Massiot (Paris)

Période de création : 1er quart 20e siècle

Date de création : 1900 (vers)

Collection : C- Sciences

Description : Positif sur verre

Mesures : hauteur : 85 mm ; largeur : 100 mm

Notes : Vue extraite d'une série diffusée par le Musée pédagogique.

Mots-clés : Diapositives et films fixes, vues sur verre pour projection lumineuse

Leçons de choses et de sciences (élémentaire)

Filière : aucune

Niveau : aucun

Autres descriptions : Langue : Français
ill.



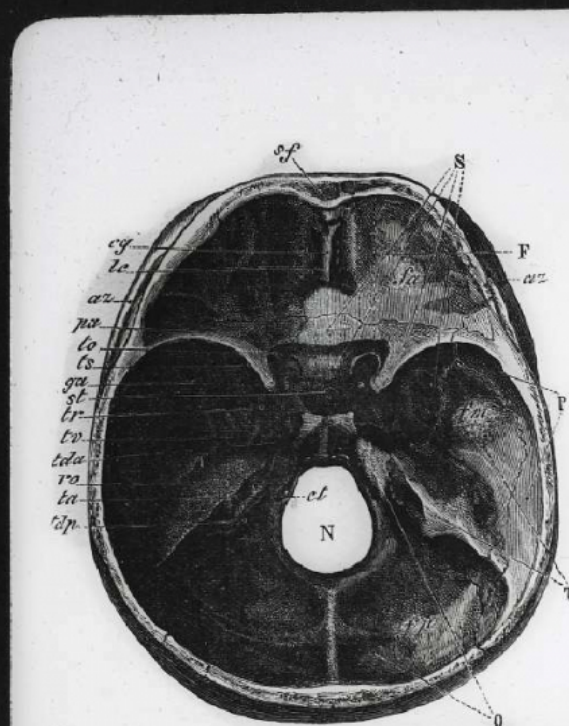

— Surface intérieure de la base du crâne : F, frontal ; P, pariétal ; T, temporal ; N, Trou occipital ; fa, fosse cérébrale antérieure ou supérieure ; faa, fosse cérébrale antérieure ; sp, fosse cérébrale postérieure ou inférieure ; sf, sinus frontal ; cg, apophyse cristalline ; le, lame criblée de l'ethmoïde ; az, arcade zygomatique ; pa, petite aile du sphénoïde ; ts, fente sphénoïdale ; ga, grande aile du sphénoïde ; st, selle turcique ; tda, trou déchiré antérieur avec orifice antérieur du canal auditif interne ; ro, hiatus de Fallope ; ta, orifice du conduit auditif interne ; tdp, trou déchiré postérieur ; ct, trou condylien antérieur.

(RM)

N°

14

Surface intérieure de la base du crâne